



CEREN

Centro de Evaluación Diagnóstica y Rehabilitación Neurocognitiva S.A.S.

Lugar y fecha de emisión: BOGOTÁ, D.C., jueves, 21 de abril de 2022 14:46:48

HISTORIA CLINICA NEUMOLOGIA No. 19.234.712

DATOS PERSONALES

Nombres y apellidos	CARLOS ANTONIO CONTRERAS GUTIERREZ	
Identificación	CC 19.234.712 Edad: 68 años, 2 meses y 25 días	
Nacimiento	SIN INFORMACION (SIN INFORMACION) miércoles, 27 de enero de 1954	
Residencia	BOGOTA Dirección: CALLE Teléfono: 3102615678	
Ocupación	9999 - SIN INFORMACIÓN	
Responsable	. Parentesco: . Teléfono: 3102615678	
Acompañante	. Parentesco: Teléfono:	
Entidad	EMCOSALUDEPS EPS: EAS027 - EMCOSALUD Tipo afiliación: COTIZANTE	
Estado civil: CASADO (G.S. y RH:) Religión: (Estrato:) Raza: BLANCO (Etnia: HISPANO O LATINO)		Género: Masculino

FECHA CONSULTA: jueves, 21 de abril de 2022 2:10:05 p. m. - EDAD: 68 años, 2 meses y 25 días

MOTIVO DE CONSULTA

CONTROL ANTRACOSIS SEVERA (antecedente de tabaquismo pesado por mas de 50años 20 cigarrillos/día)

POSIBLE ORIGEN DE LA ENFERMEDAD: Enfermedad general

ENFERMEDAD ACTUAL

NATURAL: BOGOTA

RESIDE: FACATITVA

EXPOSICIONALES: NIEGA

OCUPACION: PENSIONADO - ESTACION DE LA SABANA

FUNCION DURANTE EN 1 AÑO

EXTABQUISIMO PESADO

PACIENTE DE 67 AÑOS QUIEN ASISTE A CONTROL, ULTIMA VALORACION EN EL MES DE OCTUBRE, REFIERE DISNEA DE 3 MESES DE EVOLUCION DADO POR DISNEA CLASE FUNCIONAL MMRC II, ASOCIADO A TOS OCASIONAL PRODUCTIVA EN MANEJO CON BELCOMETASONA, BROMURO DE IPRATROPIO, EN EL MOMENTO NIEGA FIEBRE.

FIBRORNOCSOCOPIA

BRONQUIO L II EDEMA MUCOSA, HIPEREMIA EN SEGMENTO APICAL DE LSI CALIBRE NORMAL, LEVE HIPEREMIA DE LA MUCOSA A LA ENTRADA DE SEGMEBNTOS LINGULARES, BALT LSI CEPILLADO BRONQUIAL APICAL LID Y LAVADO BORNQUIAL POST CEPILLADO.

LAVADO BRONCOALVEOLAR:

PREPARADO CITOLOGICO:

FONDO LIMPIO MACROGRAFOS ESPUMOSOS, PMN NEUTOFILOS, LINFOCITOS Y ESCASAS CELULAS ESCAMOSAS

- ABUNDANTES CELULAS ESCAMOSAS CON CAMBIOS ASOCIADOS A HISTIOCITOS, LINFOCITOS MADUROS Y PMN,

- METAPLASIA ESCAMOSA SIN ATIPIA Y PMN Y MACROFAGOS

- ESCASOS HISTOCITOS Y LINFOCITOS

- DX: NEGATIVO PARA MALIGNIDAD EN ESTE MATERIAL

- CITOLOGIA LAVADO BRONCOALVEOLAR Y DE CEPILLADO Y POSTCEPILLADO: NEGATIVO PARA MALIGNIDAD.

- BIOPSIA: PARED BRONQUIAL CON DESPULMIENNTO DEL EPITELIO, LIGERA INFLAMACION LINFOCITICA CUMULOS DE PIGMENTO

ANTRACOTICO, ASOCIADO A FIBROSIS, GIEMSA NEGATIVO, ZN NEGATIVO

- BIOPSIA DE PULMON: FIBROANTRACOSIS

BK: NEGATIVO

PENDIENTE CULTIVO*****

TAC DE TORAX

06/05/2021

RX DE TORAX SIGNOS DE HIPERTENSION PULMONAR, CAMBIOS DE PROCESO CONSOLIDATIVO CON PROCESO NEUMNONICO, DERRAME PLEURAL DERECHO CON ELEVACION DEL HEMIDIAFRTAGMA

TAC DE TORAX CONTRASTADO

18/09/2021



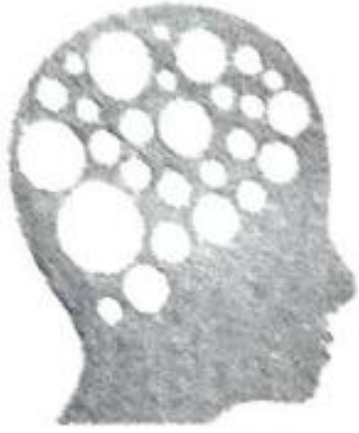

CEREN

Centro de Evaluación Diagnóstica y
Rehabilitación Neurocognitiva S.A.S.

IMÁGENES REDONDEADAS HIPODENSAS DE PAREDES IMPERCETIBLES LOCALIZACIÓN CENTRILOBULLIAR SUBPLEURAL Y ESPECIALMENTE EN LOBULOS USPERIROS. CONSOLIDACION PAREQNQUIMATO DE CONTORNOS MAL DEFINIDOS PARAHILIAR IZQUIEDA QUE COMPROMETEN TOTALIDAD DE LA LINGULA Y DE MENOR PROPROCIÓN SEGMENTO POSTERIOR DEL LS

EN CONSULTA ANTERIOR D

SE INDICÓ SEGUIR O2 NOCTURNO. BECLOMETASONA Y BROMURO IPRATROPIO OXIGENO 12 HORAS AL DIA.

TRAE UNA NUEVA RADIOGRAFIA DE TORAX DED 2001 2022 QUE REFIERE EXTENSAS OPACIDADES DE OCUOACION ALVEOPIAR ASOCIADAS A PREENCIA DE PATRON EN V ESMERILADO , ESCASO DERRMA PLEURAL SIN DESCARTAR NASA ASOCIADA PERIDIA DE VOLUMNEN LSI RECOMEINDA TAC CONTRASTADO ESPIROMETRIA DE 25 11 2021: FVC 84/84:0% VEF1. 74/74 1% VEF/FVC 89/87.-9% O LEVE SIN CAMBIOS .SPO2.89%

Abril 21 2022: Despues de conocer el resultado de TAC contrastado, ("posible lesión neoplásica primaria, probablemente adenocarcinoma invasivo., a correlacionar con estudio histopatológico Dx Diferencial: lo remitieron a hospitalización y le solicitaron: PET SCAN Neumonía de organización , Linfoma, Inf por hongos. Notable aumento de tamaño comparado con estudio anterior "

Pet Scan de 23 de marzo de 2022: "nódulos espiculados hipermetabólicos algunos confluentes en LSI sospechosos de compromiso infiltrativo a correlacionar con histopatología. Extensa consolidación de Pulmon izquierdo intensamente hipermetabólico más probablemente de orden inflamatorio sin poder descartar compromiso infiltrativo subyacente. Lesión nodular hipermetabólica en segmento del pulmón a colapsado inquirido en topografía de Lobulo inferior, segm anterior, sospechosa Dos lesiones hipermetabólicas en glándula parótida derecha Le parctican en H San José el 7 de Abril Biopsia de PD con posterior neumotorax a tensión :T de Tórax 3 días Está pendiente de resultado de biopsia ty control inmediato con Qx de tórax Está usando O2 24 horas

REVISION POR SISTEMAS

Oftalmológico: SIN ALTERACIONES

ORL: ODINOFAGIA

Respiratorio: SIN ALTERACIONES

Sistema nervioso: SIN ALTERACIONES

Cardiovascular: DISNEA, DISNEA

Endocrino: SIN ALTERACIONES

Digestivo: SIN ALTERACIONES

Genitourinario: SIN ALTERACIONES

Osteomuscular: SIN ALTERACIONES

Piel y faneras: SIN ALTERACIONES

Psicoemocional: SIN ALTERACIONES

EXAMEN FISICO

Estatura: 173 m Peso: 180 Kg Índice de Masa Corporal: 0,0 (BAJO PESO)

Tensión Arterial: 100- mmHg Frecuencia Cardíaca: 70 /m Frecuencia Respiratoria: 18/m Temperatura: - °C Saturación: 92%- %

Aspecto general: SIN ALTERACIONES Cardiopulmonar: SIN ALTERACIONES

Cabeza: SIN ALTERACIONES Genitourinario: SIN ALTERACIONES

Organos de los sentidos: SIN ALTERACIONES Piel y faneras: SIN ALTERACIONES

Cuello: SIN ALTERACIONES Vascular periférico: SIN ALTERACIONES

Tórax: SIN ALTERACIONES Sistema nervioso: SIN ALTERACIONES

Abdomen: SIN ALTERACIONES Sistema osteomuscular: SIN ALTERACIONES

DIAGNÓSTICOS

Principal: J64X-NEUMOCONIOSIS, NO ESPECIFICADA Tipo: CONFIRMADO REPETIDO

Relacionado1: D381-TUMOR DE COMPORTAMIENTO INCIERTO O DESCONOCIDO DE LA TRAQUEA, DE LOS BRONQUIOS Y DEL PULMON Tipo: IMPRESION DIAGNOSTICA

CONDUCTA/EVOLUCION

Esperar resultado de biopsia pulmнар y consulta de inmediato a cirugía de tórax Se formula O2 24 horas/día F para 3 meses a

ORDEN MEDICA

c401021

Oxigeno por canula nasal a 2 lt/m por 24 horas/día Fórmula para 3 meses

890371 Control neumología en un mes

Dr(a). HECTOR EMILIO MALDONADO CHACON CC No. 17.111.662 - NEUMOLOGIA - R.M. 17111662



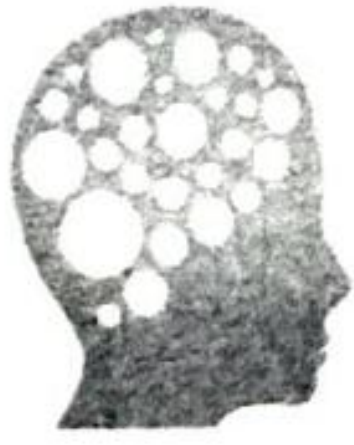

CEREN

Centro de Evaluación Diagnóstica y
Rehabilitación Neurocognitiva S.A.S.

Lugar y fecha de emisión: BOGOTÁ, D.C., jueves, 21 de abril de 2022
14:44:24

ORDEN MEDICA

CARLOS ANTONIO CONTRERAS GUTIERREZ
CC 19.234.712 ENTIDAD: EMCOSALUDEPS

890371 Control neumología en un mes
DX: J64X, D381

Dr. Javier Maldonado Gil
Neurologo
C.C. 17.111.662

AVCALLE 13 # 35 - 06
Tel. 3819775 - 3117705857
ceren.sas@hotmail.com; gerencia@ceren.co
Bogotá DC - Colombia



CEREN

Centro de Evaluación Diagnóstica y
Rehabilitación Neurocognitiva S.A.S.

Lugar y fecha de emisión: BOGOTÁ, D.C., jueves, 21 de abril de 2022
14:43:28

ORDEN MEDICA

CARLOS ANTONIO CONTRERAS GUTIERREZ
CC 19.234.712 ENTIDAD: EMCOSALUDEPS

c401021

Oxigeno por canula nasal a 2 lt/m por 24 horas/día Fórmula para 3 meses

DX: J64X, D381

Dr. Héctor Maldonado Cifuentes
Neumólogo
C.C. 17.111.662

AVCAL 1513 # 35 - 06
Tel. 3819775 - 3117708857
ceren.sas@hotmail.com; gerencia@ceren.co
Bogotá DC - Colombia